【表紙の画像】



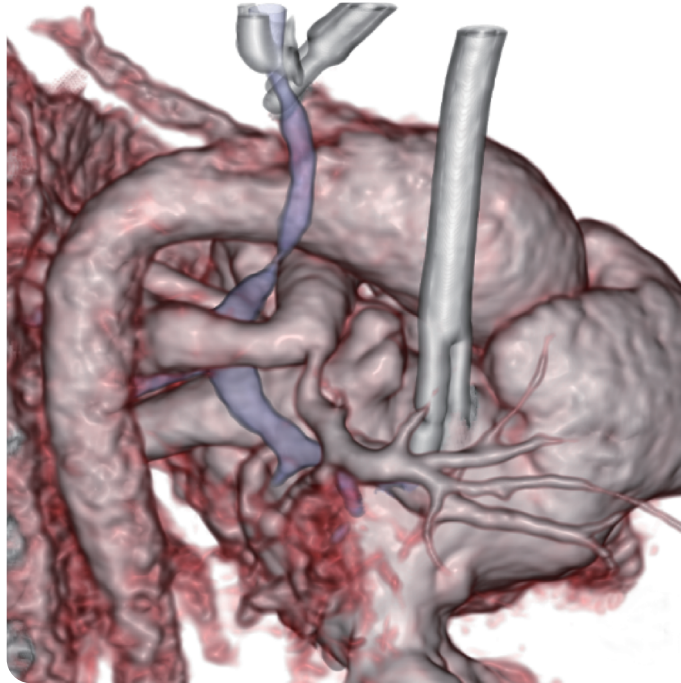

右室型単心室症で肺動脈スリングを合併した生後1か月女児の3DCT画像。ECMOの脱送血管も入っている。

中島光一郎，他：ECMO下にCT検査を施行した先天性心疾患小児3例の検討：有用性，安全性，限界について．Fig. 2（p. 72）