【表紙の画像】



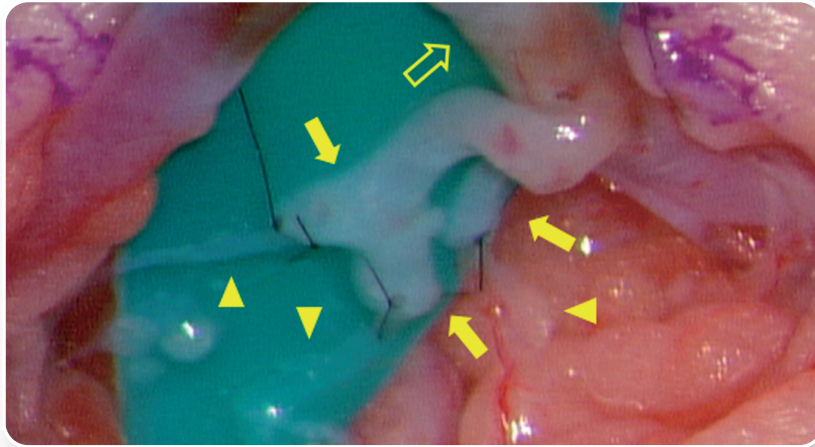

1ヶ月男児 乳び胸水，大腿部リンパ管静脈吻合術の術中写真．リンパ管（三角，0.2mm）を静脈分枝（矢印，0.6mm）に吻合．（加藤 基，他：乳び胸腹水を止める可能性，低侵襲小児リンパ外科：リンパ流の病態生理に基づく外科治療．Fig. 5 (p. 140)）