【表紙の画像】



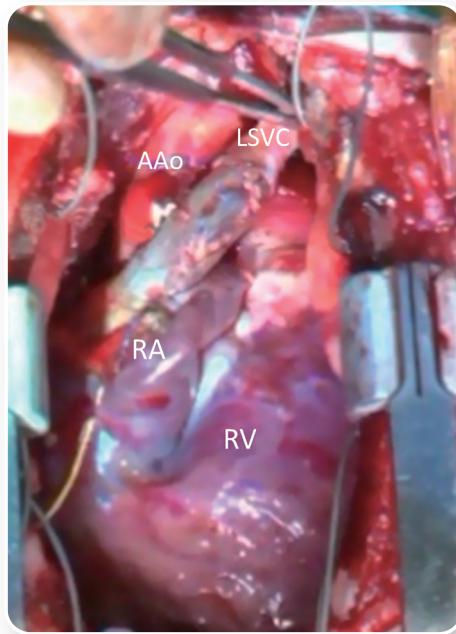

左心房直接還流型の左上大静脈を右心房壁フラップと新鮮自己心膜を用いて再建した。（若松大樹，他：心房壁フラップを用いて左心房直接還流型の左上大静脈再建を行った不完全型房室中隔欠損症の一例，Fig. 2（p. 209））