【表紙の画像】



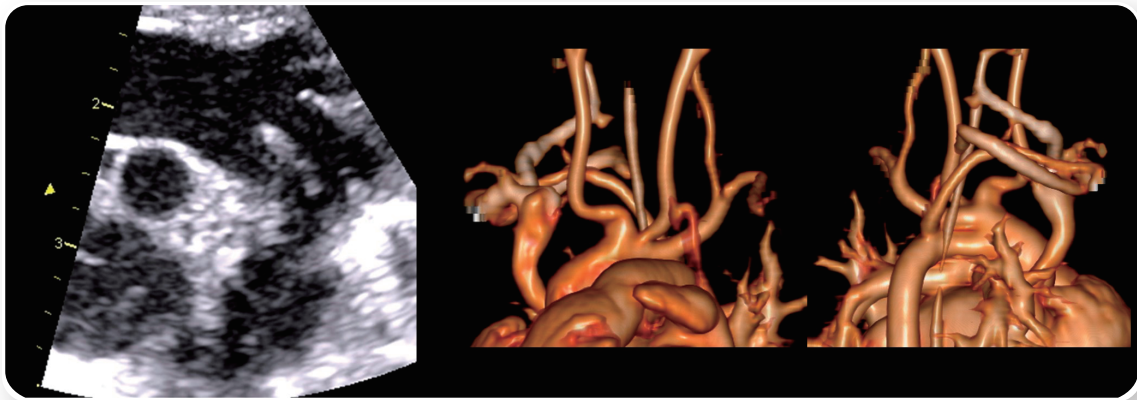

心エコー検査で気管の同側を併走し再合流する2本の大動脈が見られ、造影CTで第5大動脈弓遺残，右鎖骨下動脈起始異常と確定した．（矢野悠介，他：第5大動脈弓遺残を伴った22q11.2重複症候群． Fig. 2（p. 281））