

【表紙の画像】

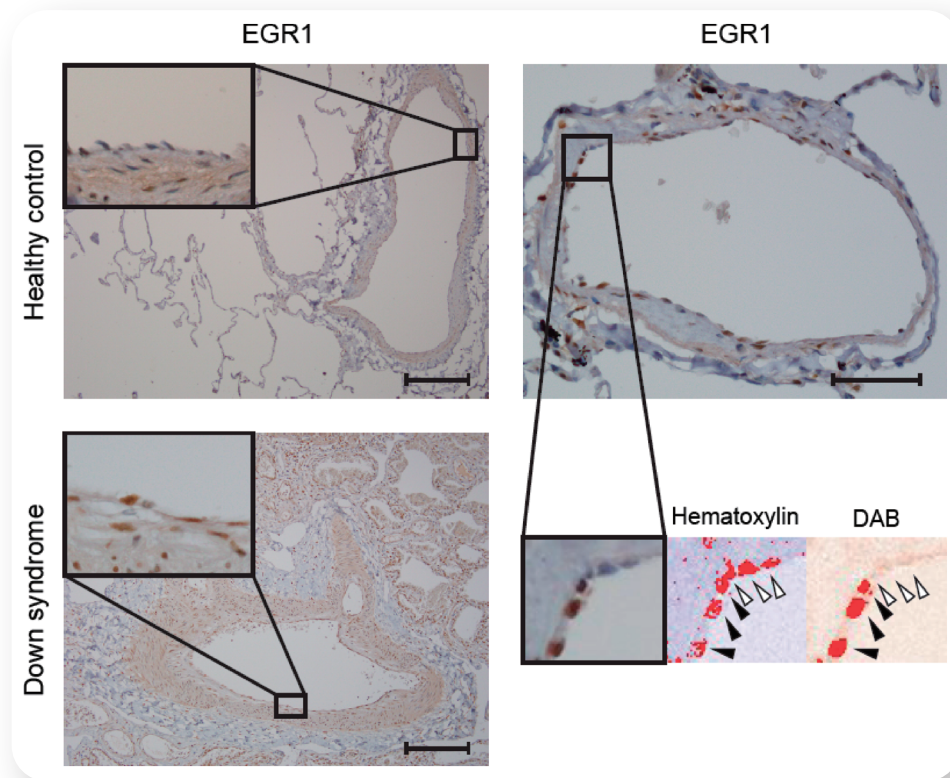

肺高血圧を伴うダウン症候群患者の肺組織では，免疫組織染色にて EGR1 の発現が有意に亢進している．（石田秀和：ダウン症候群に合併する心血管病に対する基礎研究の進歩． Fig. 6 (p. 207)）