

【表紙の画像】

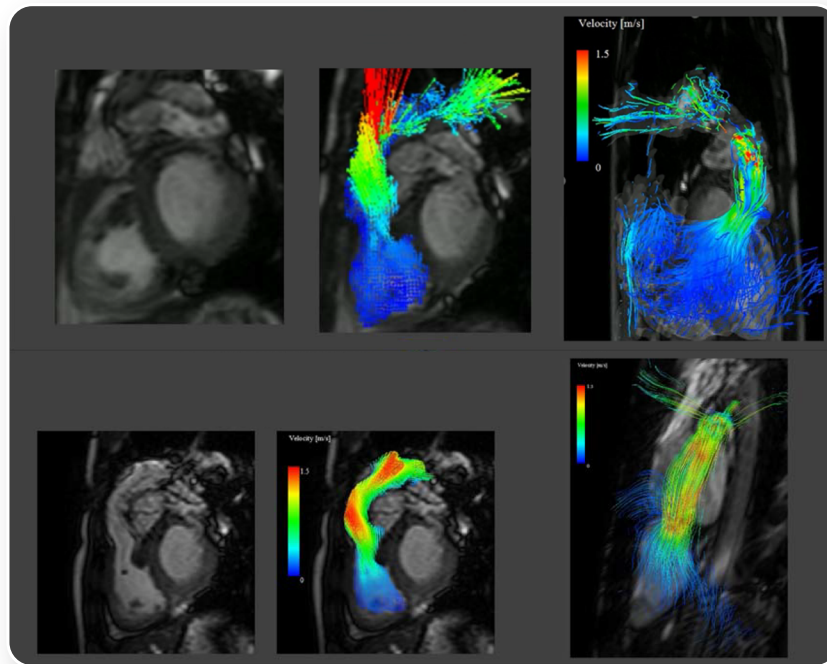

Rastelli 手術後弁付き導管交換を行った術前後の 4D flow MRI 導管内加速血流が軽減し、なだらかな流線が得られている。(板谷慶一：4D flow MRI と外科手術戦略. Fig. 3 (p. 189))