### 【表紙の画像】



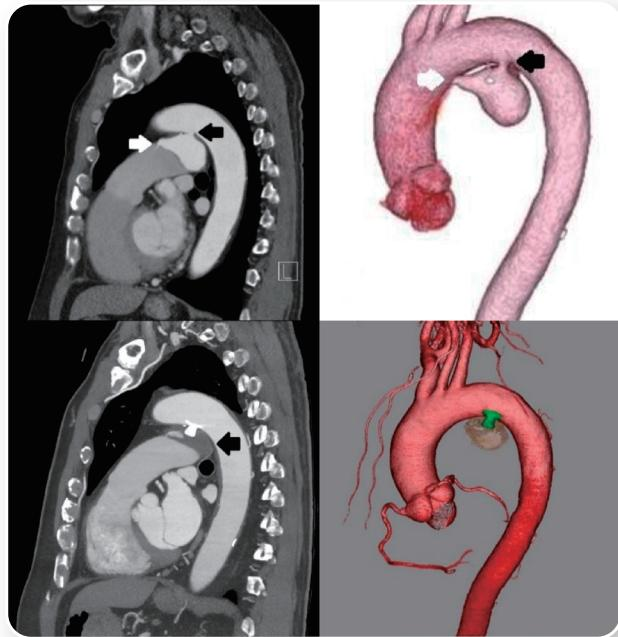

成人期の動脈管動脈瘤は、Amplatzer<sup>TM</sup> Duct Occluder (ADO) を用いることで低侵襲に閉鎖が可能である。 (西岡真樹子, 他: 成人期に診断された動脈管動脈瘤に対して Amplatzer<sup>TM</sup> duct occluder を用いて経皮的閉鎖術を施行した 1 症例. Figs. 2, 4 (p. 86))